

Kowalzick L. / Wagner G. Dermatologie von Fall zu Fall

Leseprobe

[Dermatologie von Fall zu Fall](#)

von [Kowalzick L. / Wagner G.](#)

Herausgeber: MVS Medizinverlage Stuttgart



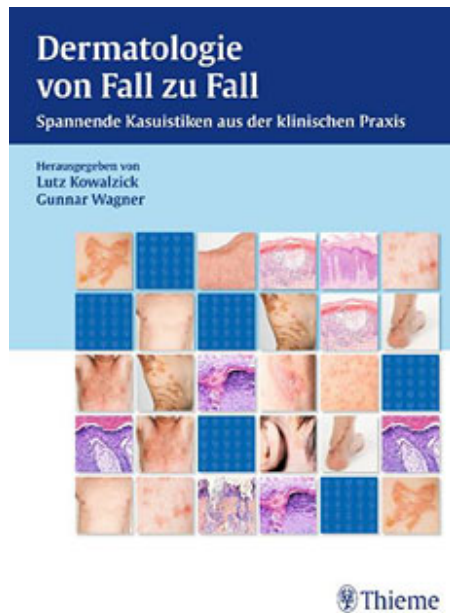

<http://www.narayana-verlag.de/b14067>

Im [Narayana Webshop](#) finden Sie alle deutschen und englischen Bücher zu Homöopathie, Alternativmedizin und gesunder Lebensweise.

Das Kopieren der Leseproben ist nicht gestattet.
Narayana Verlag GmbH, Blumenplatz 2, D-79400 Kandern
Tel. +49 7626 9749 700
Email info@narayana-verlag.de
<http://www.narayana-verlag.de>



Sachverzeichnis

A

Acanthosis nigricans 222
– maligna 90
Acne
– conglobata 152f
– fulminans 155
– vulgaris 159
Adenokarzinom, metastasiertes 76
Adenom, dysplastisches,
tubulo-villöses 73
Adenoma sebaceum 197
Adnextumoren 205
Akne
– brominduzierte 230
– Cetuximab-Therapie 165f
– schwere purulente 167
Akrokeratose Bazex 90, 237f
– Differenzialdiagnose 239
– Stadien 238
Alopecia neoplastica
– bei Mammakarzinom 174
– Differenzialdiagnose 176
Alopezie, toxisch bedingte 120
Alpha-Interferon 31f
– Kombinationsbehandlung 33
Angioendotheliomatose 199
– Differenzialdiagnose 202
– maligne 199, 201, 203
– reaktive 199ff
Angioendotheliomatosis proliferans
systematisata 199
Antibiotika, zytostatische
wirksame 127
Antiepileptika 228
Anti-Neutrophilen-Zytoplasma-
Antikörper 39
Antiphlogistika, nicht steroidale 35
Anti-TNF- α -Antikörper, dimerer
chimärer human-muriner 145
Anti-VEGF-Antikörper,
monoklonaler 76
Argon-Laser 65, 67, 195
Arteriitis temporalis 26
Arzneimittlexanthem 118
– generalisiertes bullöses fixes 121
Asthma bronchiale 46
Azelainsäure 161
Azelainsäure-Hydrogel 161f

B

Bade-Photochemotherapie 107
Bade-PUVA
– Granuloma anulare 24f
– lymphomatoide Papulose 84, 86
– Psoriasiserythrodermie 144
– Urticaria pigmentosa 106f
Balneophotochemotherapie 144
Basaliom 58
– Imiquimod 57f
– oberflächliches 57
Basalzellkarzinom, ulzeriertes 62
Basalzell-Nävus-Syndrom 59
Bazex-Duprè-Christol-
Syndrom 197
Bendamustin-Therapie,
Hautveränderungen 87
Beta-Interferon-Injektion,
intratumorale 50f
Bevacizumab 76
– Nebenwirkungen 76
Bimatoprost-Augentropfen 247f
Blaschkitis 186, 193
– generalisierte juvenile 224
Bleomycin 127
– Lungentoxizität 128
– Nebenwirkungen 128
Bromexanthen 229
Bromoderma tuberosum 228ff
Brompannikulitis 230
Brooke-Spiegler-Syndrom 197
B-Zell-Lymphom 36
– diffus-großzelliges 25
B-Zell-Lymphom-Infiltration, lokale
kutane 98

C

Calcineurinantagonisten,
topische 225
Calcinosis cutis 208
Calcipotriol 109
Candida parapsilosis 178
Cetuximab 165
Cheilitis sicca 153f
Churg-Strauss-Syndrom 39, 46f
CO₂-Laser
– Dorsalzysten, mukoide 213

– Lymphangioma circumscriptum
67
– Syringome 208
– Trichoepitheliome 195, 197
– Warty Squamous Cell
Carcinoma 137
Colitis ulcerosa, Pseudo-Acanthosis
nigricans 222
Condylomata acuminata 57f
Cyclosporin 41

D

Demodex-Milben 158
Dermatitis, Blaschko-lineare
186, 193
Dermatologie, pädiatrische 218f
Dermatomyositis 237
Diclofenac 124f
Dorsalzysten, mukoide 210, 212
– Differenzialdiagnose 212
– Nageldystrophie 212
– Therapie 212
Down-Syndrom, Syringome 207f
Druckpannikulitis 244
Dyskeratosis follicularis Darier 188

E

Efalizumab 148f
EGF-Rezeptorantagonisten 76
Eis-am-Stiel-Pannikulitis 244
Elektrochemotherapie 52
Epidermalnävus, inflammatorischer
linearer verruköser 194
Epilepsie, therapieresistente 228
Epithelioma cuniculatum 138
Erbium-YAG-Laser
– Lymphangioma circum-
scriptum 67
– Syringome 208
Erysipel 159
Erythem
– purpuriform tingiertes 31
– urtikariell infiltrierte 31
Erythema
– migrans 46
– nodosum 22, 24, 155

Erythrodermie, schwere
 psoriatische 144
 Erythrodysästhesie-Syndrom,
 palmoplantares 77
 Etretinat 24, 155
 Exsikkationsekzem 76

F

Fallbericht 18
 Fasciitis necroticans 134
 – Vakuumversiegelung
 132, 134
 Fingerknöchelpolster 233f
 – vom Schwielen typ 235
 Flagellantendermatitis 127ff
 – Bleomycin-Dosierung 129
 Folsäure-Antagonisten 120
 Fumarsäure 24
 Furunkulose 39

G

Gefitinib 166
 Gemcitabin 84f
 Genodermatose 192
 Glaukomtherapie, Bimatoprost-
 Augentropfen 247f
 Glomerulonephritis 33, 40
 – nekrotisierende 41
 Golfer-Vaskulitis 43, 45
 Gorlin-Goltz-Syndrom 59
 Granulom, aktinisches 27
 Granuloma anulare 22
 – Biopsie 22
 – disseminierte 24f
 – Formen 24
 Großzehennägeldystrophie 179

H

Haarzell-Leukämie 37
 Hamartom, trichogenes 195
 Hand, warziges Karzinom 136
 Hauttumor, Schnyder'sche
 Regel 190
 Hepatitis
 – Chronifizierung 30, 32
 – Labor 33
 Hepatitis-C-Virus 30
 Herpes-Zoster-Infektion 98
 Hyperkeratose 22, 171f
 Hyperpigmentierung,
 flagellatartige 129
 Hypertrichose 247

I

Id-Reaktion 140f
 IFN-alpha 2a-Therapie 82
 IFN-Hochdosistherapie nach
 Kirkwood 83
 Ifosphamid 128
 IgG₁-Antikörper, chimärer
 monoklonaler 165
 Imiquimod 57f
 – topisches 52
 Immunkomplex-Vaskulitis 35
 Immunozytom, lymphoplasmo-
 zytisches 35f
 Immuntherapie, palliative 101
 Infliximab 144
 Insektenstichreaktion,
 Leukämie 87, 89f
 In-situ-Stachelzell-Karzinom 137
 Interface-Dermatitis
 – superfizielle vakuoläre 119
 – vakuoläre 121
 Interferon 50–51
 Interferon-Therapie (IFN) 82
 In-transit-Metastasen 50
 Ipilimumab 101
 – Gesamtüberleben 102
 – Nebenwirkungen 102
 Irinotecan 165
 Isotretinoin 152
 – Nebenwirkungen 154

J

Jackson-Lawler-Syndrom 170
 – Symptome 172
 Jadassohn-Lewandowsky-
 Syndrom 170
 – Symptome 172
 JOBST-Anzug 220

K

Kaliumbromid 228f
 Kältepannikulitis
 – Kinder 244f
 – Reiterin 242f
 Kapillaritis, pulmonale 41
 Karzinom
 – metastasiertes kolorektales 165
 – verruköses 137f
 Karzinommetastase, kutane 174
 Kasuistik, Verfassen 18
 Keloide
 – Okklusionstherapie 218f
 – Therapieverfahren 220

Keratoakanthom 137
 Keratose, aktinische 124
 knuckle pads 233
 Koebner-Phänomen 98f
 Kompressionsverband,
 zirkulärer 220
 Kontaktdermatitis
 – allergische 125
 – photoallergische 124f
 Kryoglobulinämie
 – Formen 33
 – Hepatitis-C-induzierte 30f
 Kryotherapie 213
 – Keloide 220

L

Leberzirrhose 30, 32
 Leiomyosarkom
 – epitheloides 61
 – kutanes 53f, 62
 – Malignität 55
 – Mitoserate 53, 55
 – subkutanes 55, 62
 – ulzeriertes 60
 Leser-Trélat-Syndrom 237
 Leucaemia cutis 87, 90, 93f
 – aleukämische 95
 – bullöse 95f
 – Differenzialdiagnose 96
 – Erytheme 95
 – Morphologie 95
 Leukämie
 – akute lymphatische 87
 – akute myeloische 27, 93
 – chronische lymphatische 87f
 – – B-Zell-Typ 27
 – chronische myeloische 87
 – Klassifikation der WHO 95
 Leukozytoklasie 35
 Lichen
 – amyloideus 96
 – ruber 30, 33, 82
 – ruber generalisatus 184
 – ruber lienaris 184
 – ruber planus 184f
 – simplex chronicus 234f
 – striatus 186, 193, 224f
 Lichtdermatose 125
 Literaturrecherche 18
 Literaturverzeichnis 19
 Lungenfibrose 128
 Lymphangioma circum-
 scriptum 64f
 – Histopathologie 66
 Lymphangiosis carcinomatosa
 176

Lymphknotenmetastasen,
inguinale 73
Lymphom, angiotropes 199

M

Malignom
– genitales 64
– strahlentherapieinduziertes 80
– ulzeriertes 60
– Vasculitis-allergica-
assoziiertes 37

Mammakarzinom, kutane
Metastasen 174

Melanom

– anorektales malignes 72f
– – Differenzialdiagnose 74
– – Metastasierung 74
– malignes 68f, 79, 82
– – therapierefraktäres
metastasiertes 101

– ulzeriertes 62

Melanom-Metastasen, multiple
kutane 50f

Metastase, kutane 174f

Methotrexat 118, 120f

– Anaphylaxie 121
– bullöse Arzneimittel-
reaktion 118f
– Nebenwirkungen 118
– Toxizität 120f
– Überdosierung 120

Metronidazol-Gel 163

Monozytenleukämie, akute 95

Morbus

– Bowen 136, 138
– Darier 188f
– Hodgkin 79f
– Mondor 231
– Morbihan 157f
– – Therapieresistenz 159

Morphea 109

Mosaik, genetisches 206

Mucinosus papulosa 96

Mycosis fungoides 84f

Mykid 141

– Erythema exsudativum
multiforme-artiges 140

N

Naevus araneus 182

Nagelwachstumsstörungen 177

Narben, hypertrophe 220

Nasenschleimhaut, malignes
Melanom 68f

Nävus

– akantholytischer dyskeratotischer
epidermaler 190

– entzündlicher linearer verruköser
epidermaler 186

– kongenitaler melanozytärer 190

– linearer epidermaler 194

– Mosaiknatur 190

Necrobiosis lipoidica 24, 26

Nekrolyse, toxische epidermale
119, 121

Nikotinamidmangel 115

Non-A-, Non-B-Hepatitis 30

Non-Hodgkin-Lymphom 37

O

Okklusionstherapie 218

– Wirkmechanismus 220

Omalizumab 46f

Onychodystrophie, erworbene
symmetrische isolierte 177

Östrogen 183

P

Pachyonychia congenita
170, 172

Pannikulitis 242

– posttraumatische 242

– traumatische 244

Pannikulitisformen 244

Papulose, lymphomatoide 84f

Paraneoplasie

– kutane 87

– – Einteilung 237

– – Therapieresistenz 91

– leukämiebedingte 87

Parry-Romberg-Syndrom 109

Pellagra 113, 115

Pellagroid, medikamentös
induziertes 114

Pfeilschwanzkrebs-Oncho-
dystrophie 177

Photochemotherapie 24

– orale 107

Photodermatologie 106f

Plaque-Psoriasis, chronische 144f

Plasmozytom 37

Plattenepithelkarzinom 65

– warzig/kondylomatös

wachsendes 137

Polyangiitis, mikroskopische 39f

– klinisches Bild 41

Polyarteritis nodosa 33

Porokeratose 192

Porokeratosis linearis

unilateralis 192f

– Differenzialdiagnose 193

Porphyria cutanea tarda 30, 33

Prostamid-Analogen 248

Protein-Kinase-Inhibitoren,
niedermolekulare 77

Pseudo-Acanthosis nigricans 222

Pseudosklerodermie, bleomycin-
induzierte 127, 129

Pseudozysten 210

Psoriasis 144

– mit generalisierter Pustulosis
145

– pustulosa generalisata 146

– – Zumbusch 144f

– therapierefraktäre 146

– vulgaris 33

– vulgaris cum pustulatione 148

Psoriasiserthrodermie 144

Pulmorenales Syndrom 41

Pulpitis sicca 77

Purpura

– anstrengungsinduzierte 45

– pigmentosa progressiva 33

PUVA 108

PVA-Schaum 133

Pyoderma gangraenosum 87

Pyrazinamid 114f

Q

Quincke-Ödem 159

R

Rektumamputation 74

ReSUP-Therapie 144

Retinoid-Therapie, Neben-
wirkungen 154

Rhinophym 161

Riesentrichoepitheliome 197

Riesenzellgranulom, anuläres
elastolytisches 25ff

– Komorbidität 26

Rituximab 26

Rombo-Syndrom 197

Rosacea papulopustulosa,
klinischer IGA 161

Rosazea 159

Rosazea, papulopustulöse 161f

– klinischer IGA 162

Rumpfhautbasaliom 57

S

- Schleimhäute, Leucaemia cutis 95
- Schleimhautmelanom
 - amelanotisches polypöses 70
 - nasales 68f
 - orales 70
 - Prognose 70
 - Radiotherapie 70
- Schnyder'sche Regel 190
- Schultergelenksprothese, Angio-
endotheliomatose 199, 202
- Sézary-Syndrom 84f
- Silikongelfolie, selbstklebende,
semipermeable 220
- Sklerodermie en coup de sabre
109
 - UV-A1-Therapie 110
- Spalthauttransplantation 132f
- Steatocystoma multiplex 172
- Steroide, systemische 24
- Stevens-Johnson-Syndrom
119, 121
- Strahlentherapie, Spätschäden 80
- Sure-Closure Skin Stretching
System 132
- Sutton-Nävus 81
- Sweet-Syndrom 87
- Syringome 205
 - Differenzialdiagnose 208
 - eruptive 205, 207
 - erythematöse 207
 - Klarzellvariante 207
 - Klassifikation 206
 - lokalisierte 206
 - multifokal auftretende 207

T

- Teleangiektasie-Syndrom,
unilaterales nävoïdes 182f
- Temozolamid 69
- Thrombophlebitis 231
- Tinea 140

- Trichoepitheliome
 - desmoplastische 197
 - multiple 195ff
 - solitäre 196
- Trichophyton interdigitale 140
- Tryptophan 115
- Tuberkulose 113, 115
- Tuberkulostatika 113, 115
- Tumor-Nekrose-Faktor- α ,
humaner 144
- T-Zell-Leukämie, AERZG 27
- T-Zell-Lymphom
 - klein/mittelgroßzelliges
pleomorphes 27
 - kutanes 85

U

- Ulcus cruris venosum 60, 62
- Ulerythema ophryogenes 43
- Urticaria pigmentosa 107
 - Hochdosis-UV-A1 106
 - Mitteldosis-UV-A1 106
- Urtikariavaskulitis 32f
 - anstrengungsinduzierte 43f
- UV-A1-Erythem 106
- UV-A1-Hochdosis-Therapie 107
- UV-A1-Phototherapie 110
- UV-B-Phototherapie 144

V

- Vacusealplatte 133
- Vakuumversiegelung, Fasciitis
necroticans 132, 134
- Vasculitis allergica 30f, 33, 35, 152
 - Arzneimittel 35, 152
 - etretinatassozierte 155
 - paraneoplastische 37
 - tumorassozierte 37
 - Verlaufsformen 152
- Vasculitis-allergica-assozierte
Malignome 37

Vaskulitis

- anstrengungsinduzierte
leukozytoklastische 45
 - Glukokortikoide 36
- kryoglobulin-assozierte 33
- kryoglobulin-induzierte 31
- leukämische 95
- leukozytoklastische 30f, 35, 40
- nekrotisierende 39
- retinoidinduzierte 154
- systemische 39f
- Vemurafenib 168
- Verbrennung 218
- Verbrühung 218
- Vincristin 26
- Vitamin-B₃-Mangel 115
- Vitiligo 26

W

- Wanderer-Vaskulitis 43, 45
- Warty Squamous Cell
Carcinoma 136f
- Warzen, therapierefraktäre 137
- Wegener'sche Granulomatose 39
 - Isotretinoin 154
- Wickham'sche Zeichnung 22, 184
- Wimpernwachstum, Bimatop-
tost 248
- Wolfs isotopische Antwort 98f
- Wundgranulation, Förderung 133

X

- Xerosis 76, 154

Z

- Zervixkarzinom 65
- Zoster ophthalmicus 98
- Zytokintherapie, intratumorale 50

Dermatologie von Fall zu Fall

Spannende Kasuistiken aus der klinischen Praxis

Herausgegeben von
Lutz Kowalzik
Gunnar Wagner



 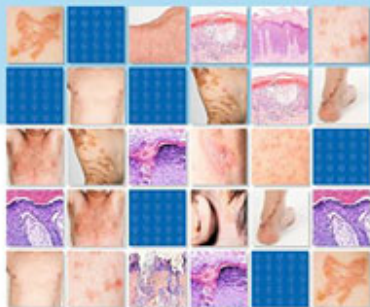 Thieme

Kowalzik L. / Wagner G.

[Dermatologie von Fall zu Fall](#)

Spannende Kasuistiken aus der
klinischen Praxis

256 Seiten, geb.
erschienen 2013



bestellen

Mehr Bücher zu Homöopathie, Alternativmedizin und gesunder Lebensweise

www.narayana-verlag.de